

Melanoma de vulva.

Ojeda F, Merinero MD, Albareda J, Vázquez L, Aparicio P, López-Salvá A.
Área de Ginecología y Obstetricia. Fundación Hospital Alcorcón.

Presentamos las imágenes correspondientes a la vulva de una paciente afectada de melanoma vulvar confirmado por biopsia excisional



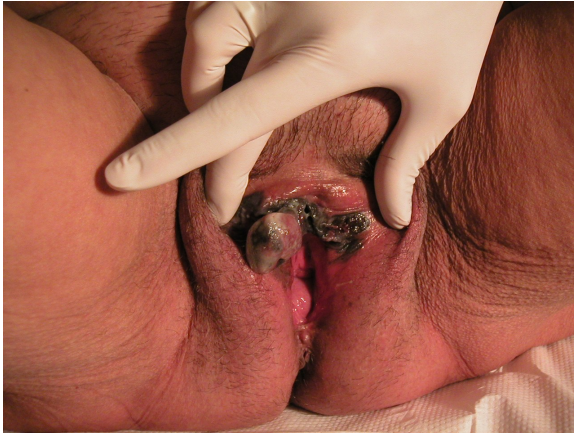

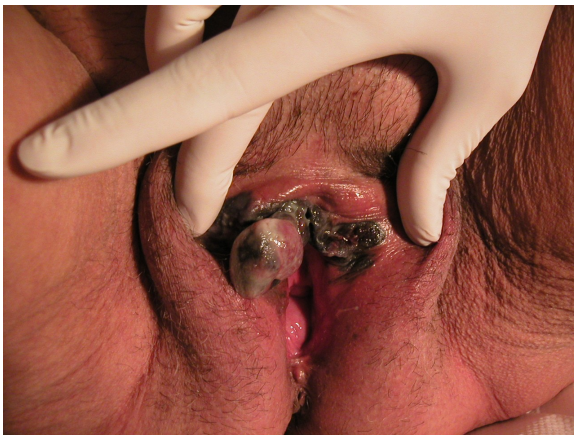

Destaca la coloración azulada y la extensión superficial de tumor.
La paciente fue sometida a cirugía radical y posteriormente inmunoterapia.
Presentamos las imágenes al ser muy ilustrativas de este tipo de lesiones.